محاضرة ٨ : جنين بعمر ٤٨ ساعة من بدء الحضان (شكل عام)



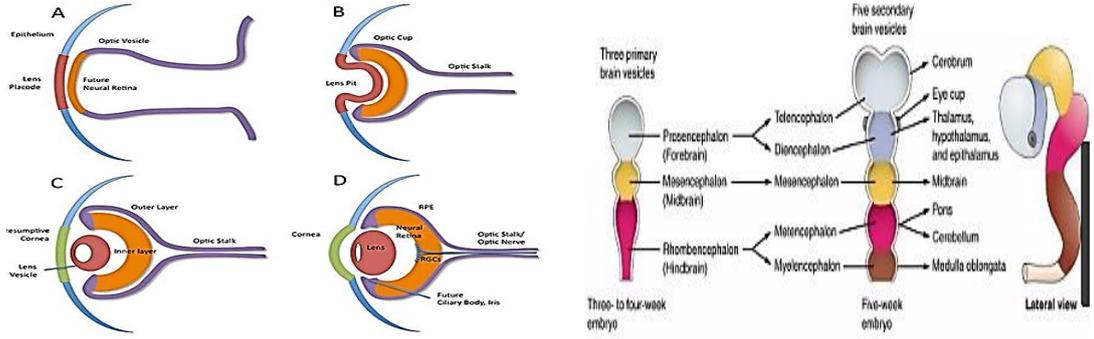

تشكل العين

شكل ترسيمي يظهر الأدمغة والنخاع الشوكي



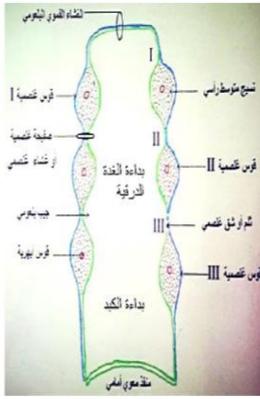

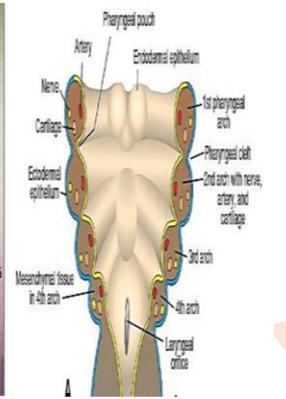

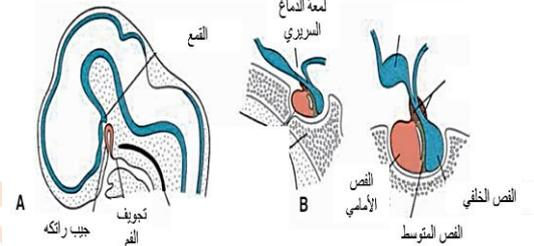

تشكل الغدة النخامية

عند جنين الإنسان شكل تخطيطي (جنين الدجاج)

الجهاز الغصمي (البلعومي) (Branchial (Pharyngeal) Apparatus)



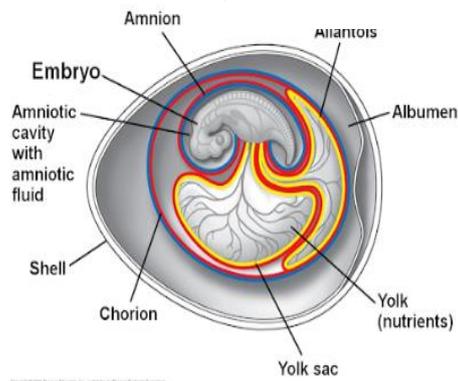

شكل يوضح الجنين والملحقات الجنينية والأجواف داخل وخارج جنينية



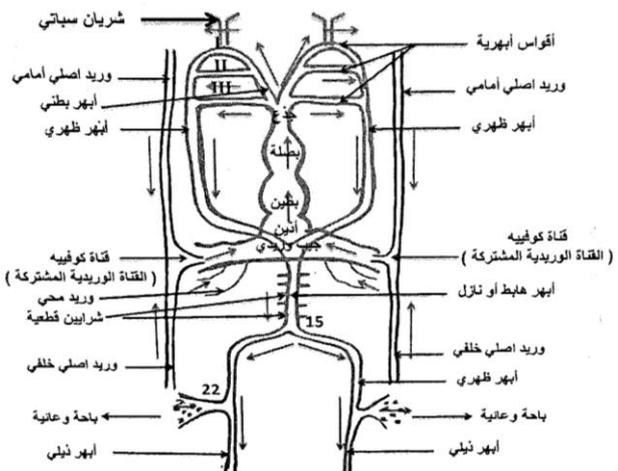

الجملة الوعائية القلبية الابتدائية عند أجنة الدجاج

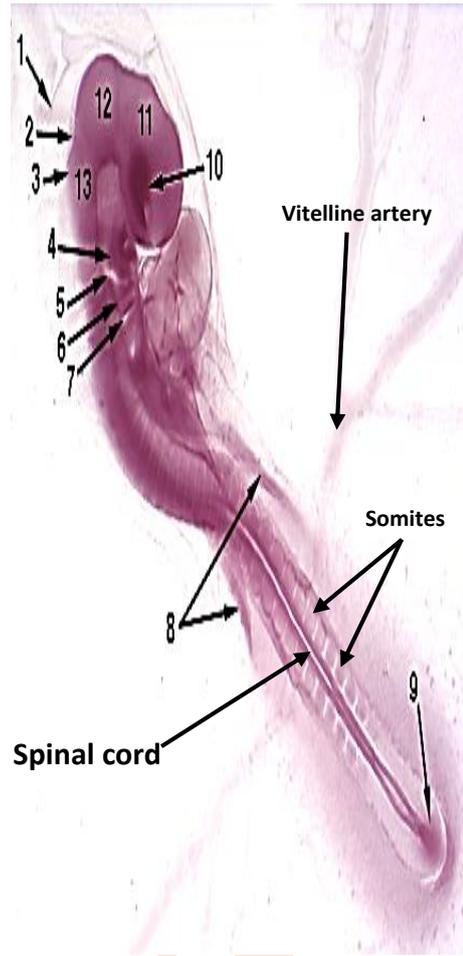

1. Roof plate of myelencephalon
2. Isthmus
3. Metencephalon
4. First branchial arch
5. First branchial groove
6. Second branchial arch
7. Second branchial groove
8. Boundary of amniotic folds
9. Tail bud
10. Optic cup
11. Diencephalon
12. Mesencephalon
13. Myelencephalon

مرحلة رقم (١٥) شكل عام لجنين دجاج بعمر ٤٨ ساعة من بدء الحضن

دكتور
البيبي

أبسط طريقة ما را ينبغي



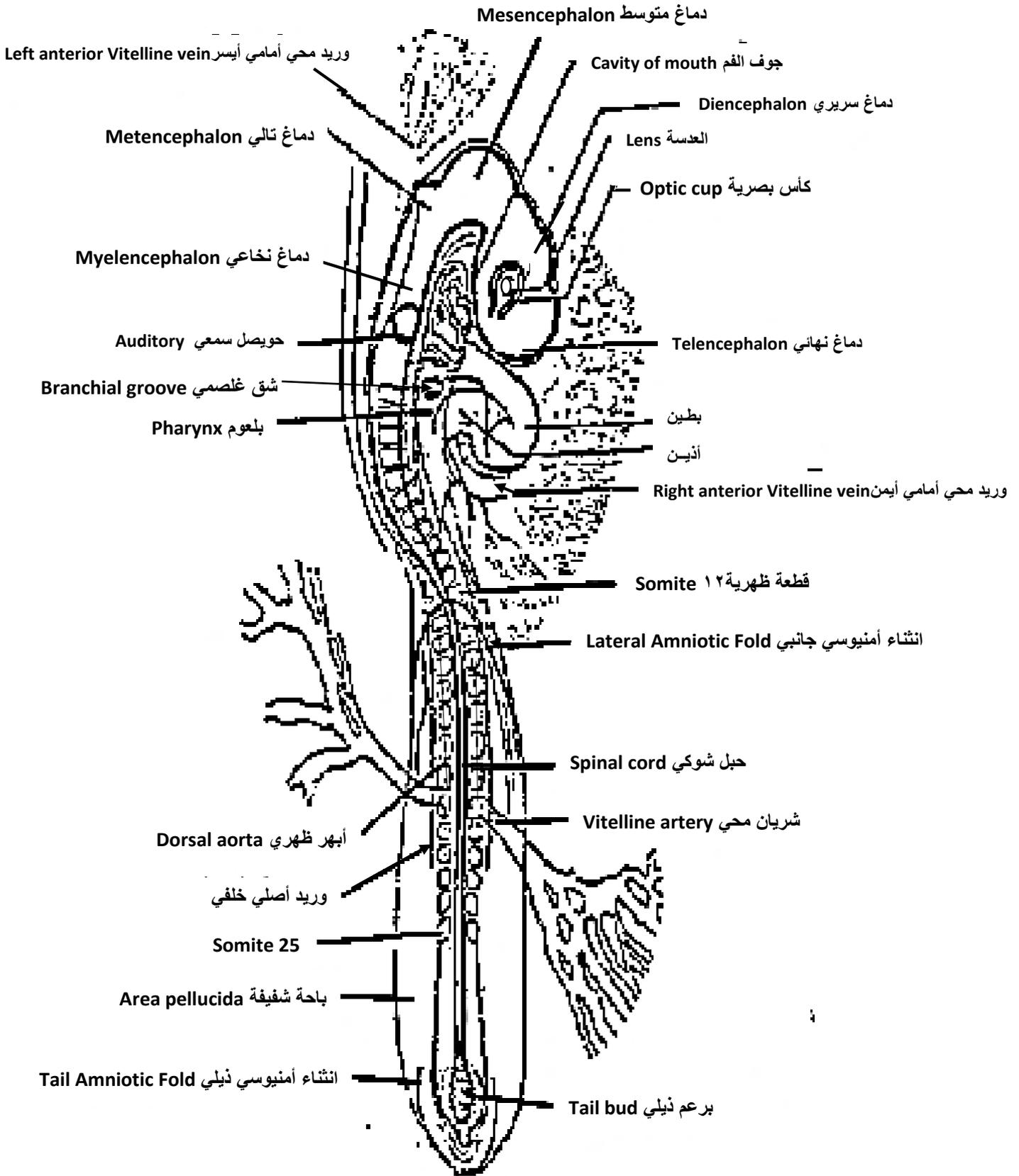

مرحلة رقم (١٥) شكل عام لجنين دجاج بعمر ٤٨ ساعة من بدء الحضن